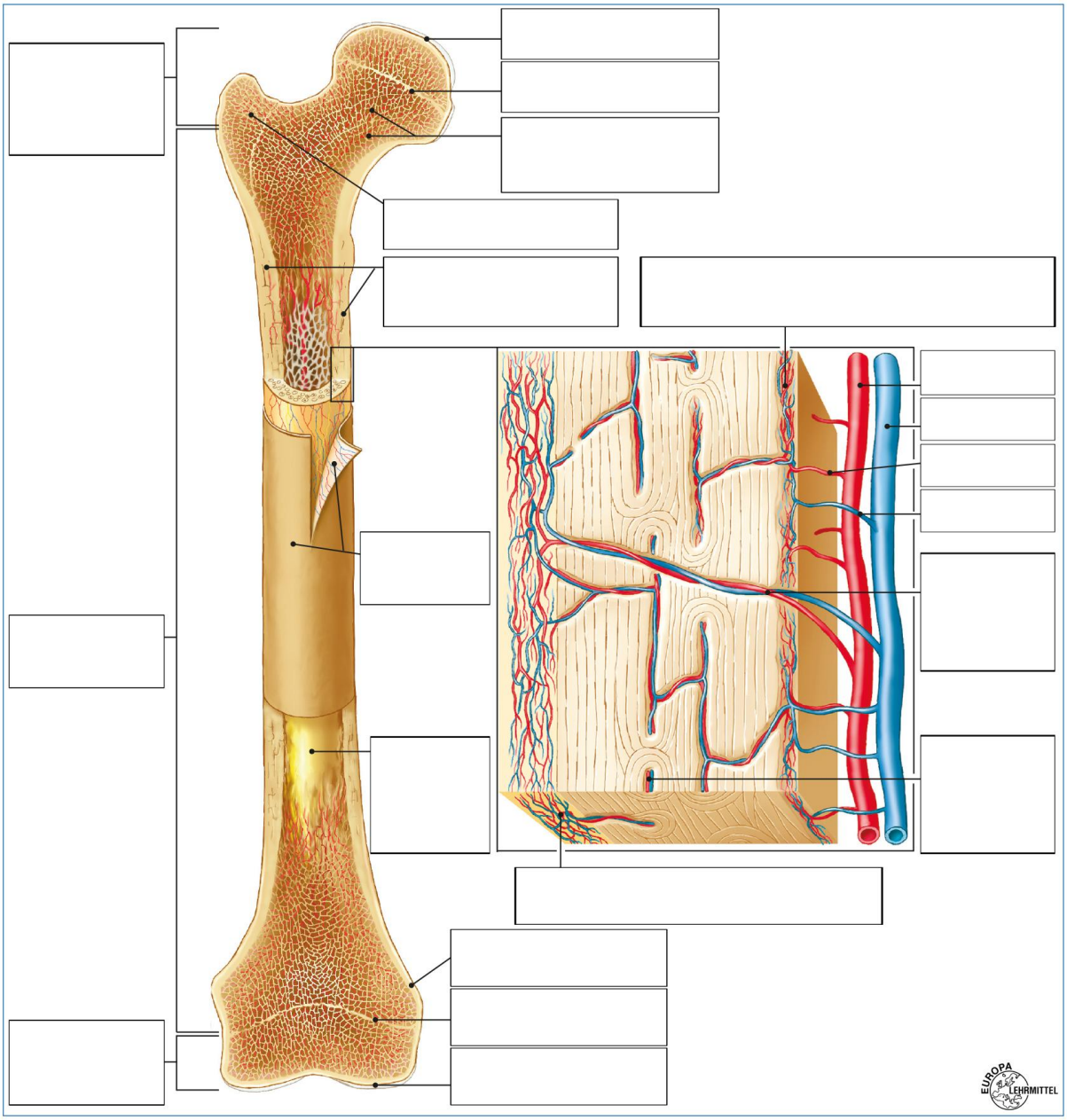
KBH, Bau eines Röhrenknochens



Beschriften Sie die Abbildung!

Einzusetzende Begriffe:

Beschriftungsliste – Aufbau eines Röhrenknochens

- Gelenkknorpel
- Epiphysenlinie
- Muskelansatzhöcker (Apophyse)
- Kompakte Knochenrinde (Substantia compacta)
- Schaft (Diaphyse)
- Distales Knochenende (distale Epiphyse)
- Knochenhaut (Periost)
- Markhöhle mit gelbem Fettmark
- Gefäßnetz der Knochenhaut
- Gefäßnetz des Knochenmarks
- Arterie und Vene im Havers-Kanal
- Arterie und Vene im Volkmann-Kanal
- A. nutricia
- V. nutricia
- Vene
- Arterie
- Proximales Knochenende (proximale Epiphyse)
- Knochenbälckchen (Substantia spongiosa mit rotem Knochenmark)

Nutzen Sie als Quelle da Buch Mensch, Körper, Krankheit, S. 76!